



Institut für diagnostische und interventionelle Radiologie

Angiographie



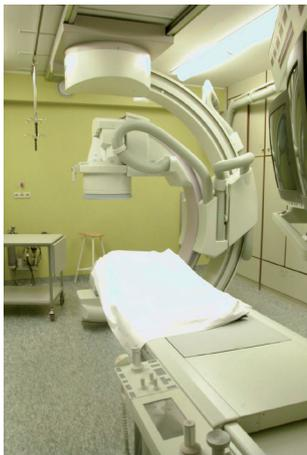

Die **Angiographie** dient der Darstellung von Gefäßsystemen, wobei die Untersuchung des arteriellen Systems als **Arteriographie**, des venösen Systems als **Phlebographie** (Venographie) und des Lymphsystems als **Lymphographie** bezeichnet wird.

Carotisanangiographie



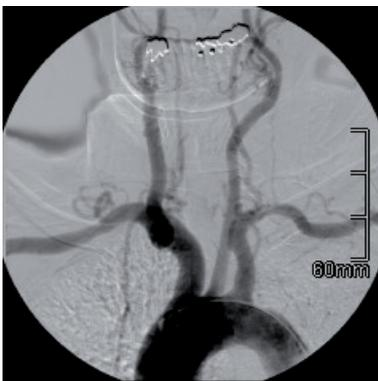

Aortenbogen



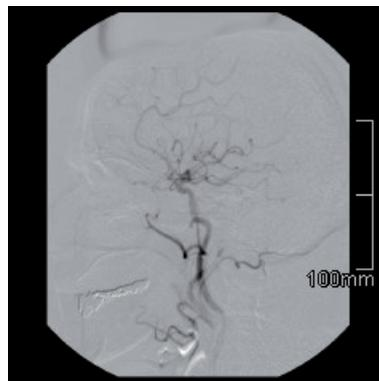

Carotisangio seitlich



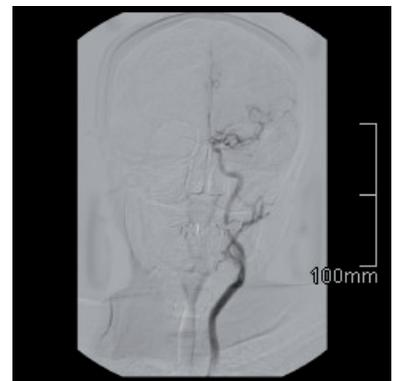

Carotisangio a.p

Erfolgte die Darstellung der Gefäße bis vor einigen Jahren vorwiegend **invasiv** (Punktion eines Gefäßes mit meist Einbringung eines Kathetersystemes) mit Applikation von Kontrastmittel (jodhaltige KM, CO²), so wird die reine Gefäß-Diagnostik **heute großteils** mittels Ultraschall, Magnetresonanztomographie und Computertomographie durchgeführt.



Nierenarterienübersichtsangiographie



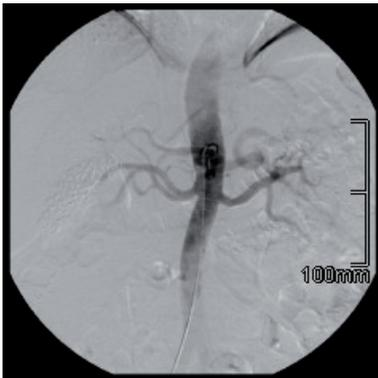

Nierenarterienübersicht

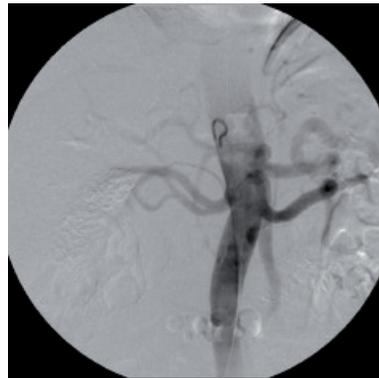

NAÜ gedreht

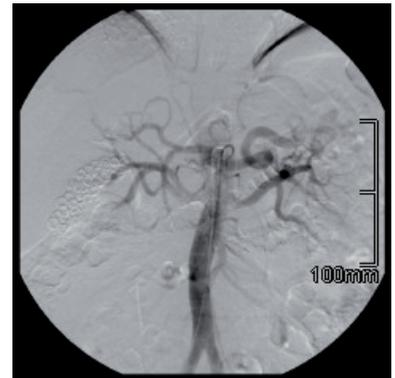

Aorta (spätere Phase)

Becken-Bein Angiographie:



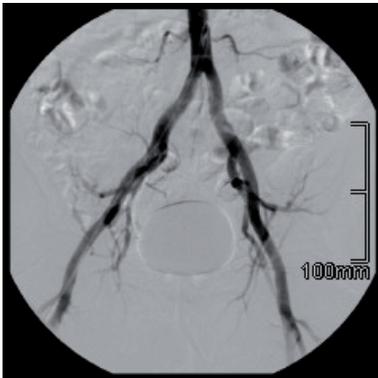

Untere Aorta
Iliacalgefäße



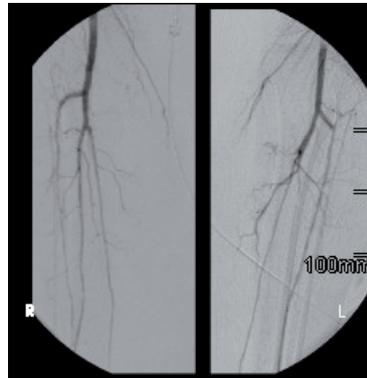

Unterschenkelgefäße



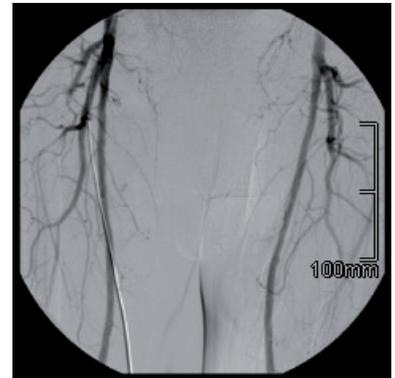

Leisten- und
Oberschenkelarterien



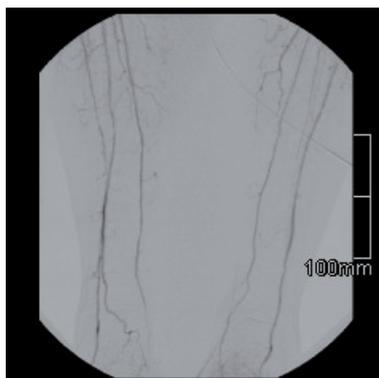

bis zum Sprunggelenk



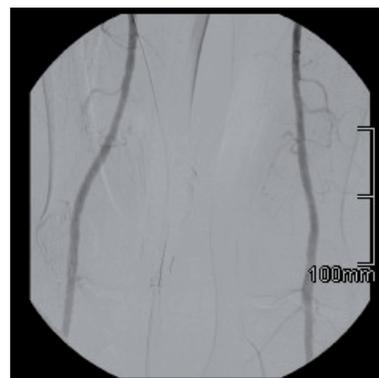

Kniearterien