

Vaskuläre Malformationen

Klinische Checkliste Pädiater

- Familienanamnese
- Pränatale Diagnose



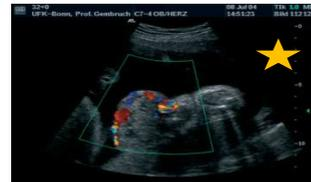

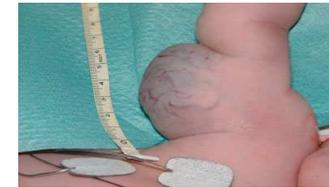

- **postpartal** - frühe Kindheit: dynamische Entwicklung
- **exakte klinische Beurteilung**

Primäre Läsion:

Größe, Farbe, Begrenzung, Erwärmung, Schwirren, Schwellung

Verteilungsmuster:

solitär – multifokal,

Kopf – Stamm, Extremitäten, SH, Organe

- Assoziierte **Wachstumsstörungen**: Hypertrophie – Hypotrophie
- Assoziierte **Fehlbildungen**



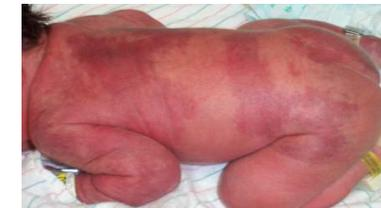

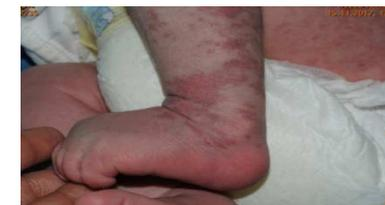

★ *Ultrasound Obstet Gynecol 2006; 27: 217–219; D. Kamil, Bonn*